

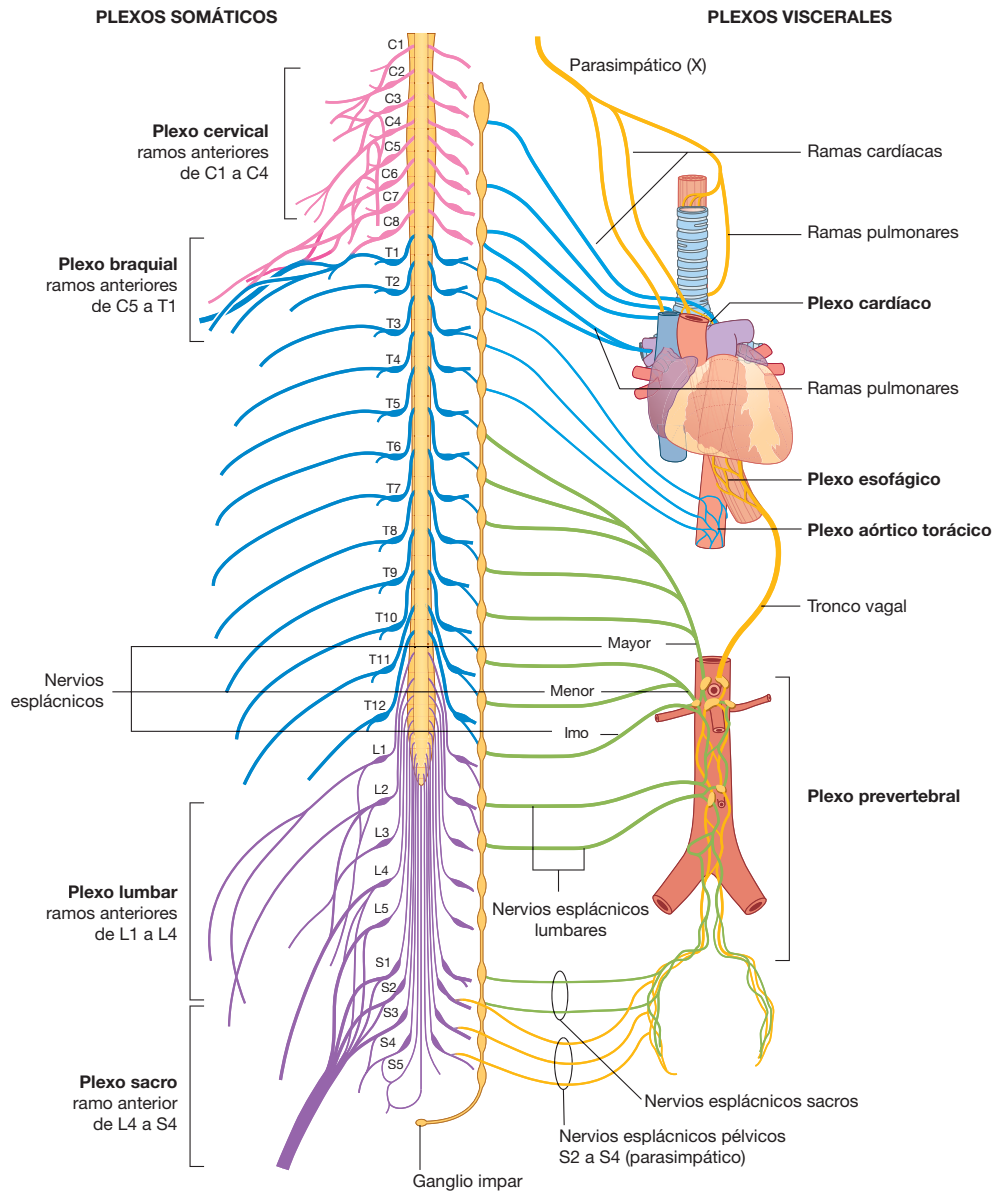


Fig. 1.51 Plexos nerviosos.

Plexos viscerales

Los plexos viscerales están formados en asociación con vísceras y generalmente contienen componentes eferentes (simpático y parasimpático) y aferentes (fig. 1.51). Estos plexos incluyen los plexos cardíaco y pulmonar en el tórax y

un gran plexo prevertebral anterior a la aorta en el abdomen, el cual se extiende inferiormente sobre las paredes laterales de la pelvis. Este masivo plexo prevertebral aporta y recibe información de todas las vísceras abdominales y pélvicas.